

PaentID: XXXXXXXXXX
日付 XXXXXXXXXX

妊娠中期・後期超音波検査

患者: XXXXXXXXXX 生年月日 XXXXXXXXXX

検査日: XXXXXXXXXX

検査適応検
査条件予定
日決定

胎児解剖学的検査

経腹超音波検査, Voluson Expert22. コンディション: 明瞭に描出

	日付	詳細	妊娠週数	出産予定日
外部からのデータ			19 w + 4 d	XXXXXXXXXX
予定日決定外部からのデータ			19 w + 4 d	XXXXXXXXXX

子宮内評価

心拍心拍動有り . FHR 153 bpm. 胎動 描出可能 胎位 頭位
胎盤 前方
臍帯正常, 3 vessel cord
羊水正常

胎児計測

BPD	47.1 mm		 +0.8SD	JSUM
HC	171.7 mm		 0.0SD	Hadlock
Cereb	20.7 mm		 +0.6SD	Nicolaidies
AC	151.7 mm		 +0.9SD	JSUM
FL	27.5 mm		 -0.6SD	JSUM
Humerus length	26.8mm		 -0.6SD	Osaka
胎児体重の計算				
EFW	302 g		 +0.4SD	JSUM

胎児構造

頭蓋: 正常
頭蓋内構造: 正常
顔面: 正常
頸部: 正常
心臓: 正常
胸部: 正常
腹壁: 正常
消化管: 正常
尿生殖路: 正常
脊椎: 正常
上肢: 正常
下肢: 正常
骨格: 正常
頭蓋内構造右側脳室正常左側脳室正常大槽正常. 右脈絡叢: 正常. 左脈絡叢: 正常. 透明中隔腔 正常 脳梁 正常 小脳 正常
顔面眼正常鼻正常口唇正常上顎骨正常口蓋: 正常. 下顎骨: 正常. 耳: 正常.
横顔正常
心臓心臓腹部臓器位置関係内臓正常位 (正常) 心臓サイズ: 正常 (胸部面積の約 1/3.) 心拍リズム整脈 (正常) 四腔断面正常左室流出路: 正常. 右室流出路: 正常. 3 Vessel View: 正常. 3 Vessel Trachea View: 正常長軸断面: 正常. 大動脈弓: 正常
胸部 右肺 正常 左肺 正常 横隔膜 正常
消化管 胃 正常
尿生殖路右腎正常左腎正常膀胱正常生殖器 正常
脊椎 頸椎 正常 胸椎 正常 腰椎 正常 仙椎 正常

上肢: 右上腕概観: 正常. 右指概観: 正常. 左上腕概観: 正常. 左指概観: 正常
下肢: 右大腿概観: 正常. 右足趾概観: 正常. 左大腿概観: 正常. 左足趾概観: 正常

性別: 女

コメント

胎児超音波検査では胎児の解剖学的、構造学的な所見について主に確認していくことを説明し、検査を行いました。

胎児の成長は妊娠週数と比較し異常を認めませんでした。

また、解剖学的構造にも明らかな所見は認められませんでした。

超音波検査では必ずしも遺伝学的症候群や染色体異常を否定することはできません。

また、現時点では診断が困難な先天性疾患もあります。

そのため、妊娠後期に再度胎児精密超音波検査を行っておりますので、原則お勧めしております。

(中期精密超音波検査と同じ項目になりますが、疾患によって後期の時期のほうが見つかりやすいです)

発育・解剖学的構造は正常

診断









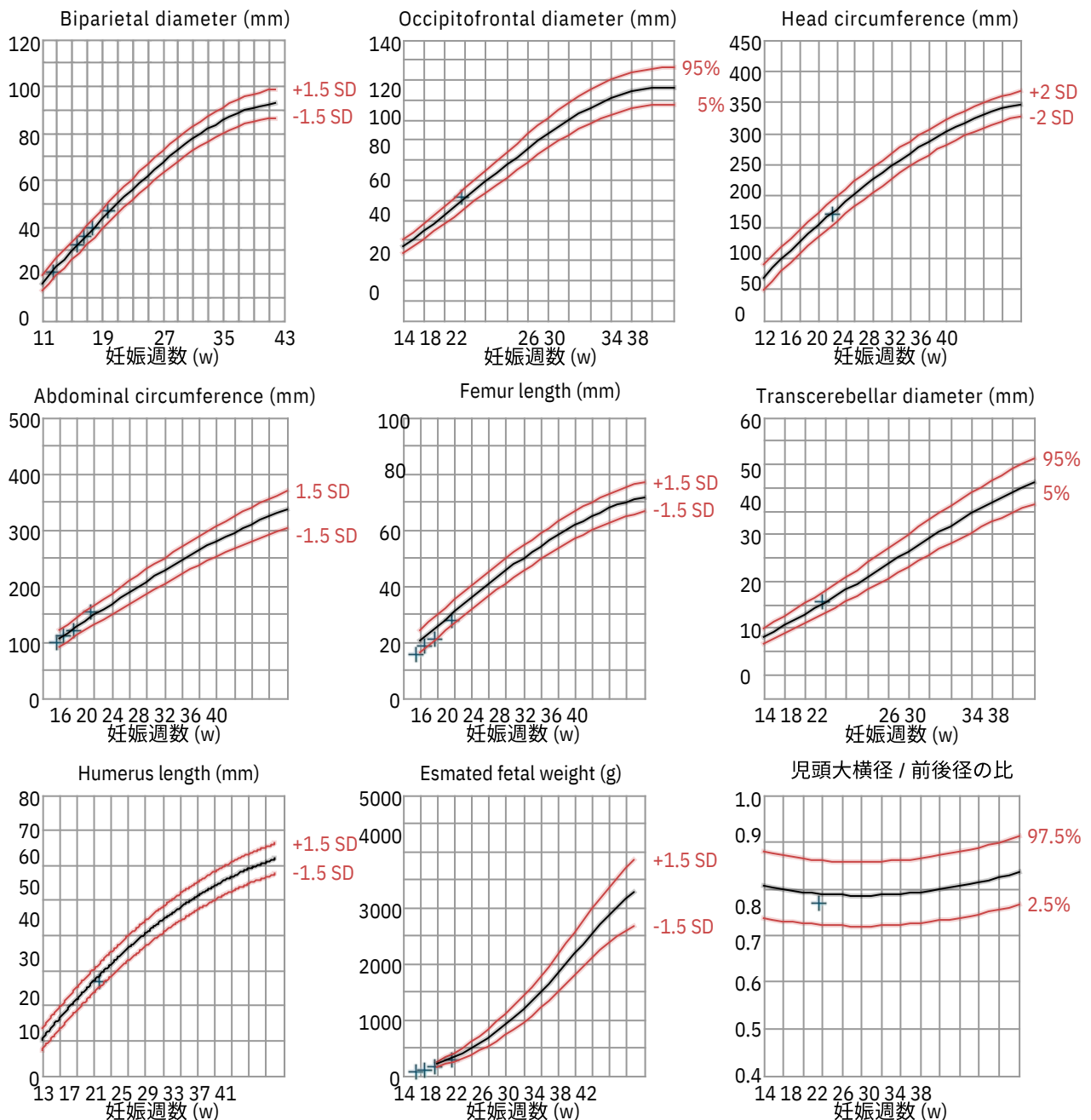

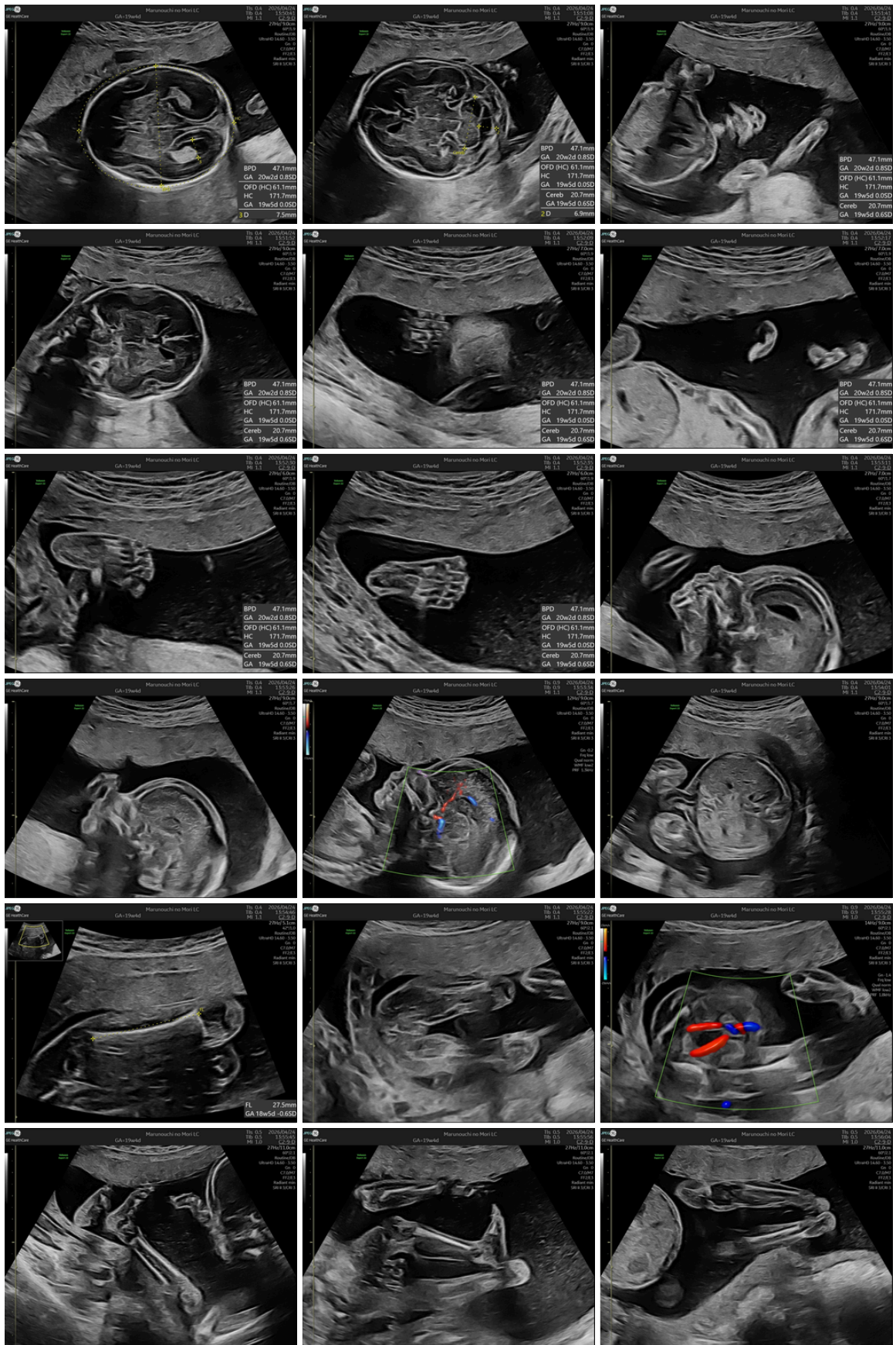

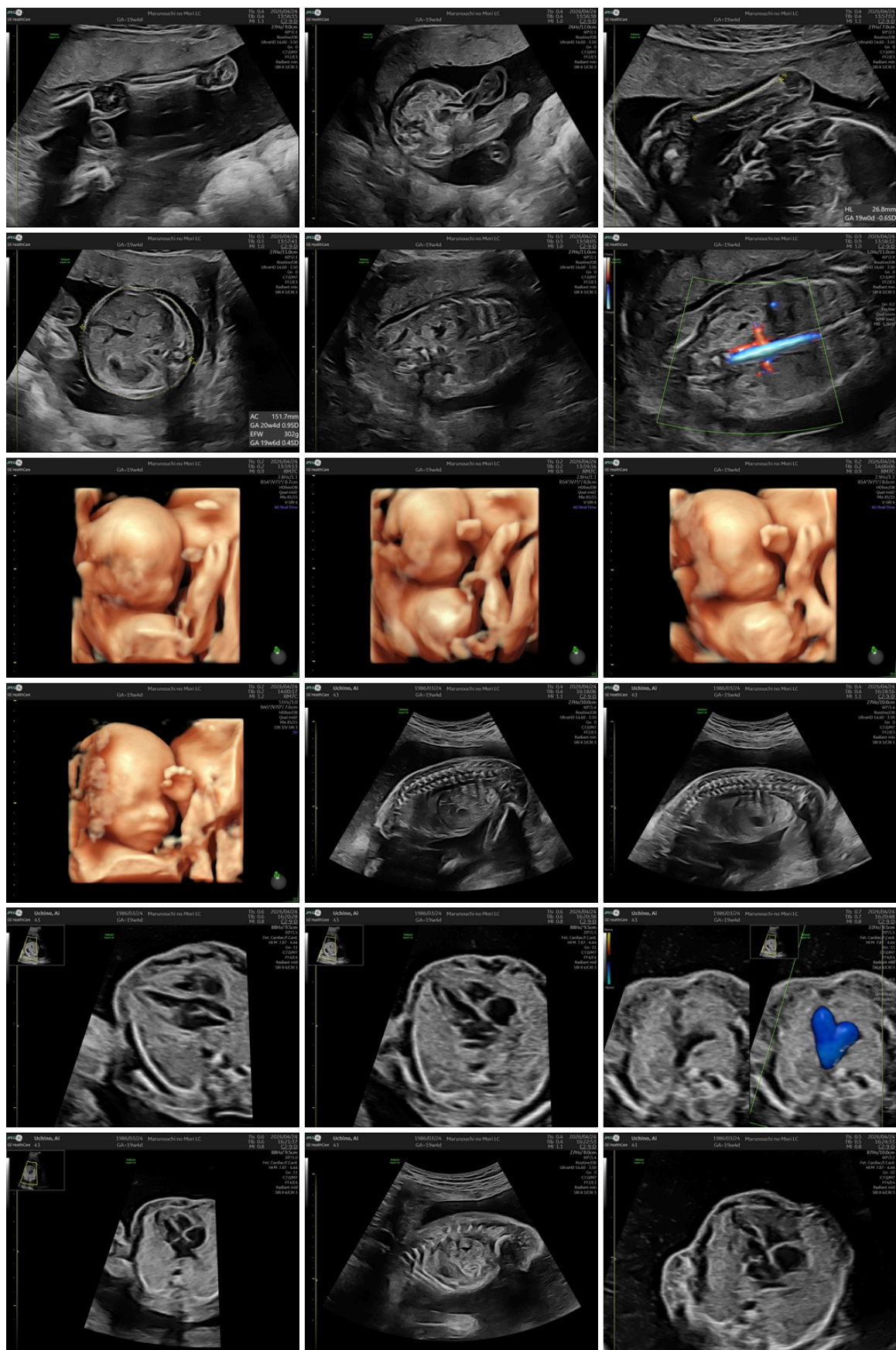

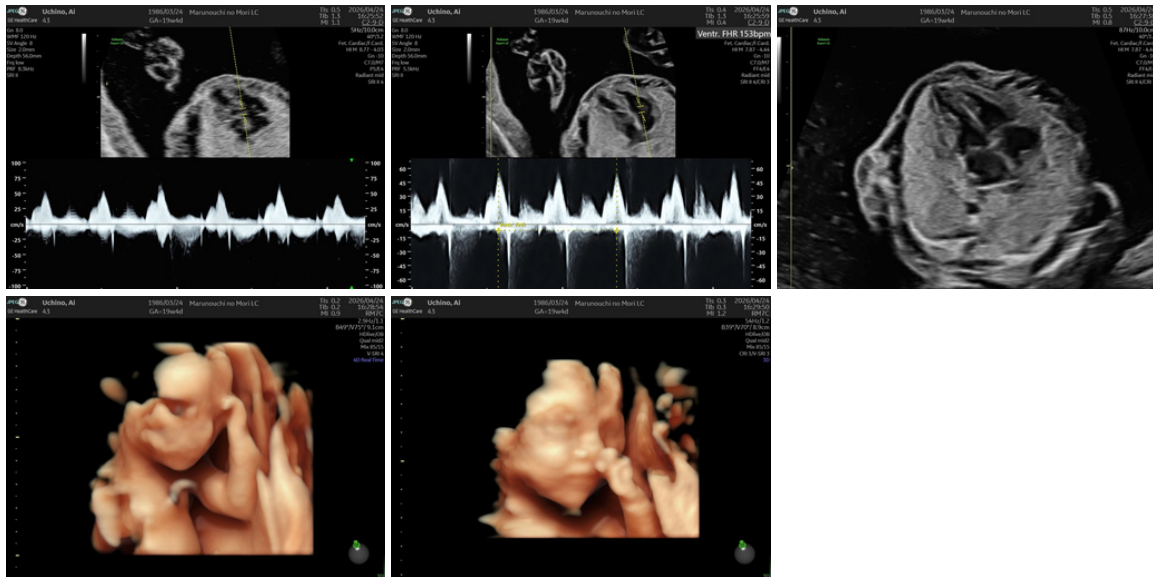

Song
超音波検査技師

Song
実施医師